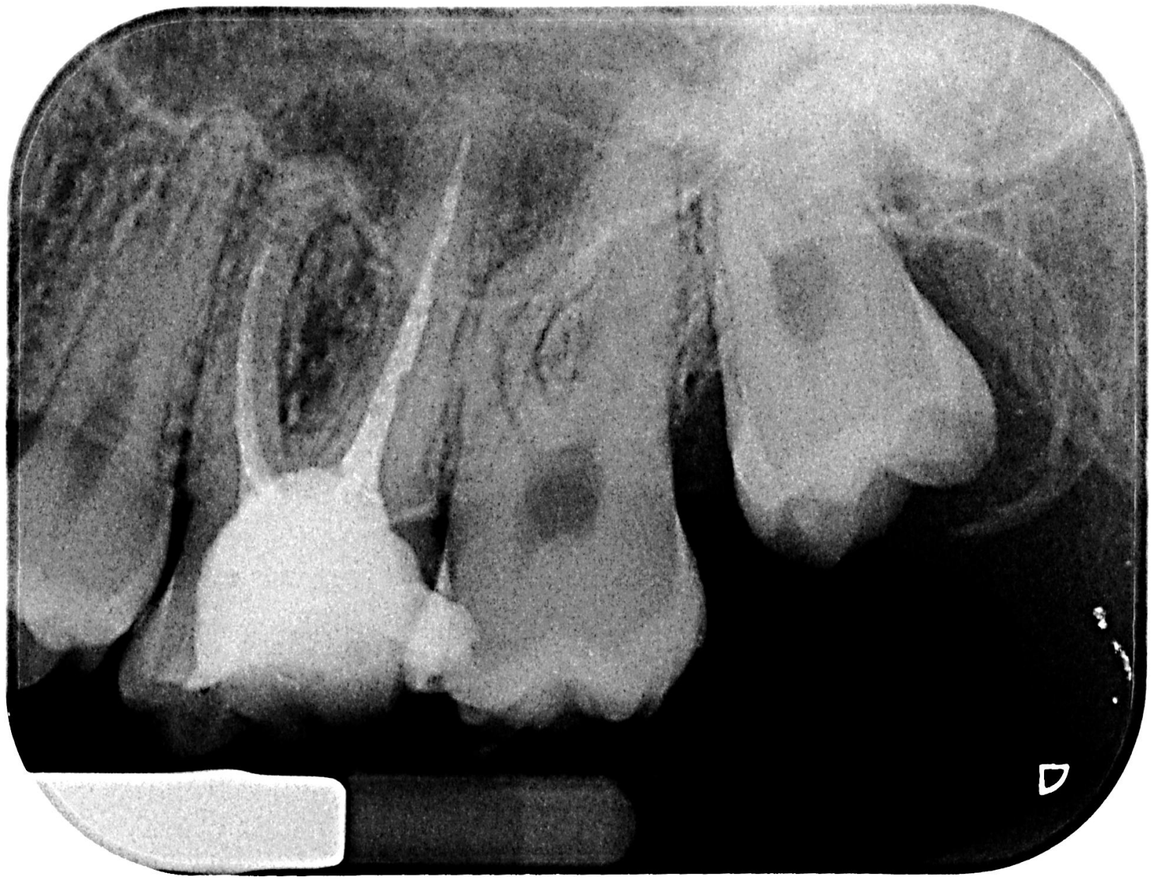
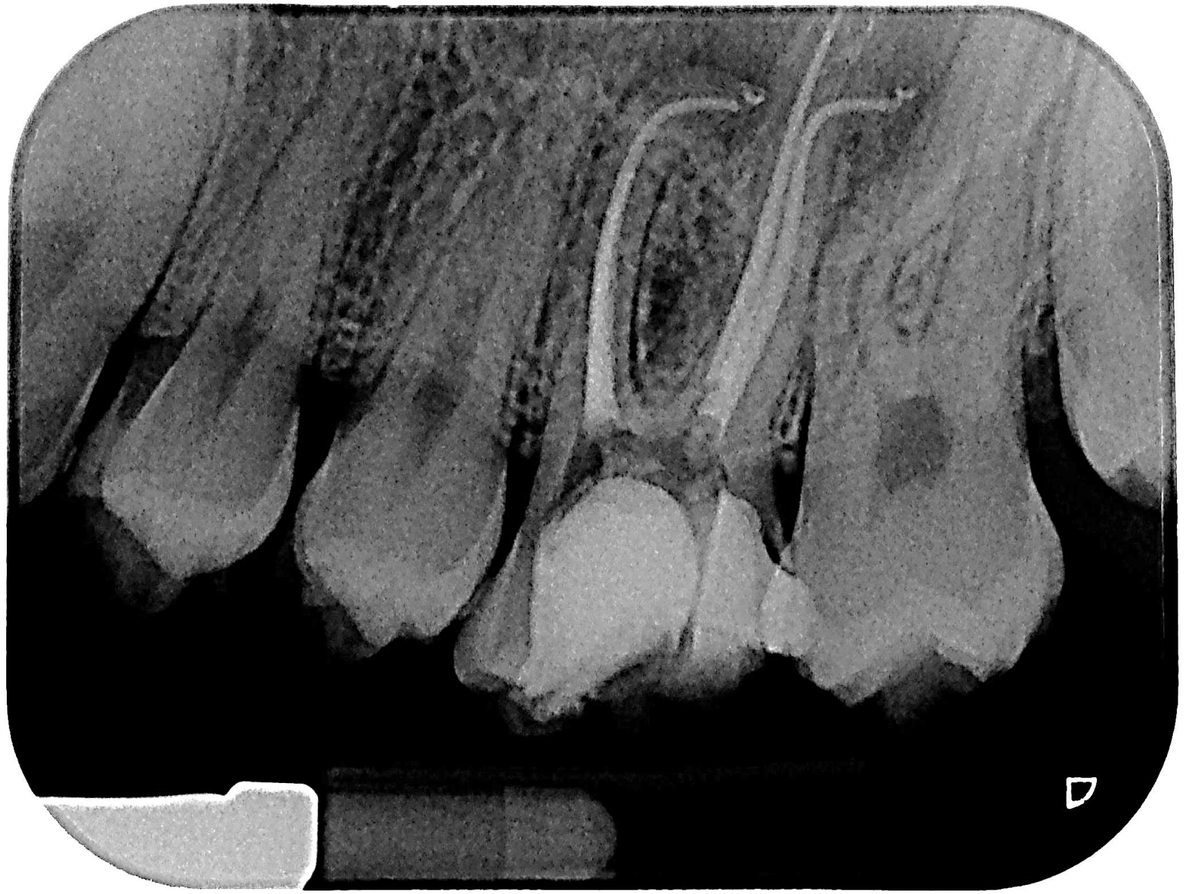


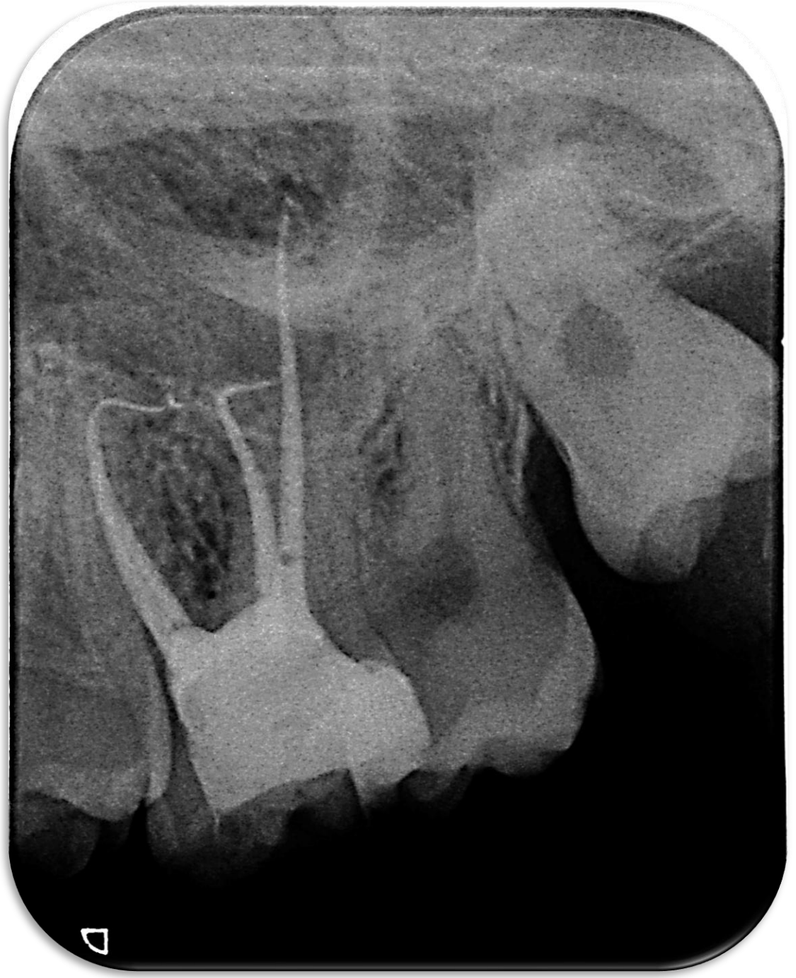
A. Elemento 2.6 riferito da collega, sintomatico, da cui si evince un sotto riempimento canalare.



B. Si procedere con il ritrattamento e in primis alla rimozione del vecchio materiale di otturazione, sagomatura e disinfezione completa del sistema canalare.



C. Radiografia Post operatoria da cui si può osservare il riempimento completo e l'anatomia complessa dei canali radicolari di questo elemento.



D. Controllo a 6 mesi , sia il collega referente che il paziente sono stati opportunamente informati della necessità di completare la terapia con un restauro protesico adeguato.